



TRATAMIENTO DE DERMATITIS PALPEBRAL DESDE LA OFICINA DE FARMACIA

Berta Santamaría Gonzalo

bsantamgonzalo@gmail.com

DESCRIPCIÓN DEL CASO

Paciente de 27 años en tratamiento de: etinilestradiol, etonogestrel 0,12/0,015mg/24H, acude a la farmacia solicitando ayuda ya que posee una lesión inflamatoria en los párpados la cuál cursa con un prurito muy intenso. Preguntándole si su médico es conocedor del problema, me comenta que de pequeña le solía pasar en la zona de los pliegues de codos y rodillas, ya que tenía dermatitis atópica pero que lleva un montón de años que no le sucede. Debido a la situación actual le ha sido imposible tener una consulta presencial, y su médico de cabecera le ha recibido vía telefónica y le ha prescrito un antihistamínico, cetirizina 10mg (0-0-1).



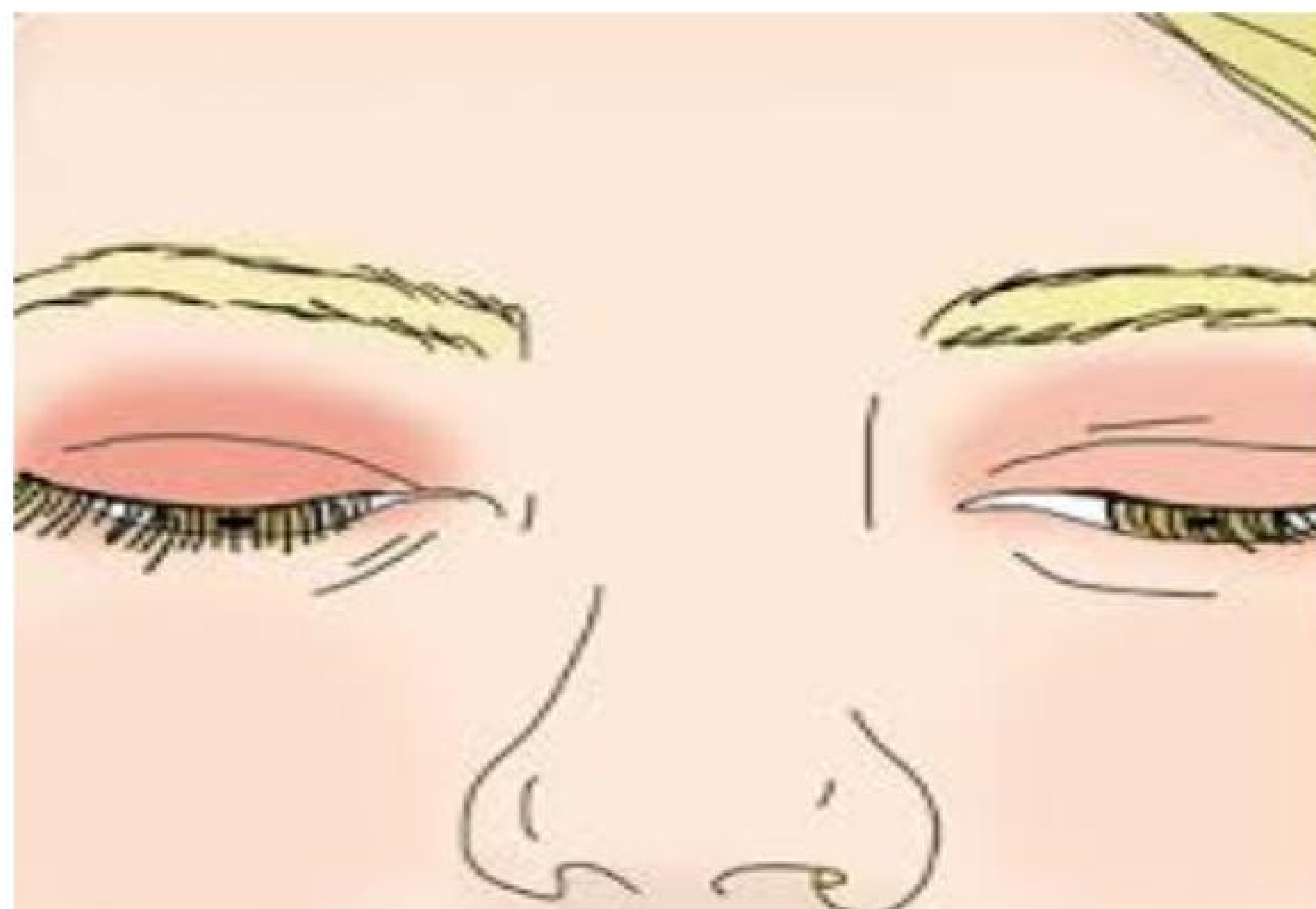

INTERVENCIÓN REALIZADA

Me llama la atención la localización de la lesión, en la zona palpebral, su color rojizo y el picor que el paciente dice tener, ambas características de un brote de dermatitis atópica. Dada la imposibilidad tener una cita presencial con el médico, y después de varios días tomando cetirizina 10mg, y no mejorando la lesión, le recomiendo un tratamiento de higiene adecuado y la aplicación de un producto sanitario apto para la zona palpebral compuesto por: malla polisacárida, hydroxydecine, enoxolona, fase nutritiva 51%, para tratar, reparar y limitar la recurrencia del eczema en zona palpebral, con una posología de 2 veces al día,

RESULTADO

Al cabo tres días el paciente presenta mejoría, disminuyendo el picor y los signos de la inflamación (rojez e irritaciones), se le indica que continúe durante una semana hasta su desaparición.

ENOXOLONA

